



l'oeil dentaire

CATALOGUE OEIL DENTAIRE 2012 :

PéDODONTIE

PÉDODONTIE : 8 vidéos

- » **CCL276** La couronne pédodontique préformée
- » **CCL273** Scellement prophylactique des sillons chez l'enfant
- » **CCL205** Prévention de la carie chez l'enfant : Le scellement de sillon
- » **CCL195** Comment réussir les soins chez le jeune enfant
- » **CCL190** La pulpotomie sur dents temporaires
- » **CCL126** Désinclusion de 13 suivie d'un collage
- » **CCL125** Germectomie de la 48
- » **CCL124** Extraction de 74 et germectomie de 34

vod

CCL276VOD

15,00 €

DVD

CCL276DVD

92,00 €

Auteur(s) :
Gouvernaire (A.)

Durée :
12 minutes

Langue :
Français

Zone DVD :
Multi-zones

Date d'insertion :
04/02/2003

Producteur(s) :
CIVideo

Chez le jeune enfant, se pose souvent le problème de la pérennité d'une molaire, face à un délabrement coronaire important.

La coiffe pédodontique préformée offre la solution dans la grande majorité des cas.

Les principes de la réalisation d'une coiffe pédodontique reposent sur la préparaton de la dent. Elle est ici réalisée ici sur une 85.

Photos extraites de la vidéo :



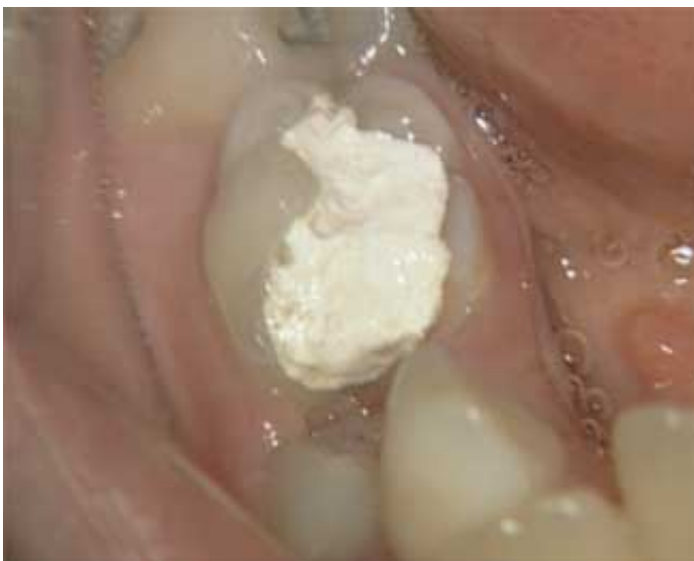

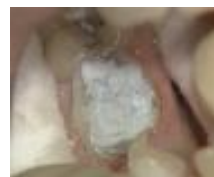

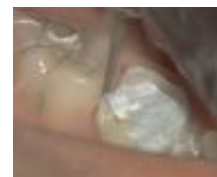

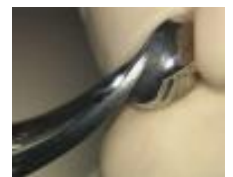

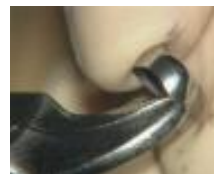

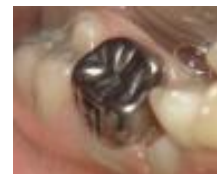

vod

CCL273VOD

15,00 €



CCL273DVD

92,00 €

Auteur(s) :

Arav-Hazan (A.)

Arav (L.)

Druo (J.P.)

Artaud (C.)

Durée :

21 minutes

Langue :

Français

Zone DVD :

Multi-zones

Date d'insertion :

19/10/2002

Producteur(s) :

CIVideo

Ayant fait la preuve de son efficacité en matière de prévention de la carie, le scellement des sillons des dents définitives est un acte simple et durable. Illustrée par différents cas cliniques, cette vidéo est un véritable mode d'emploi de la technique.

Photos extraites de la vidéo :



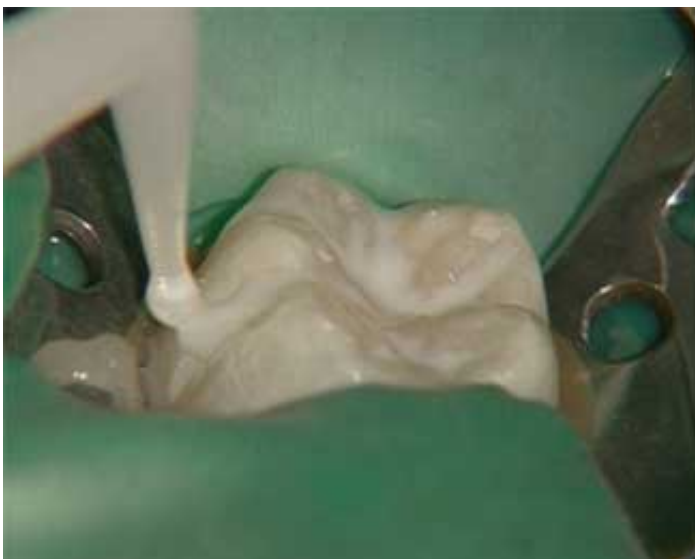

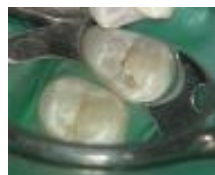

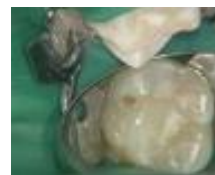

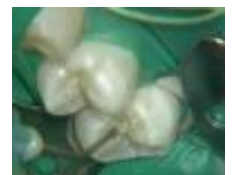

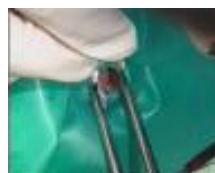

DVD

CCL205DVD

92,00 €

Auteur(s) :
Druo (J.P.)
Baudoin (G.)

Durée :
8 minutes

Langue :
Français

Zone DVD :
Multi-zones

Date d'insertion :
10/01/1997

Producteur(s) :
CIVideo

Ayant fait la preuve de son efficacité en matière de prévention de la carie, le scellement des sillons des dents définitives est un acte simple et durable. Cette vidéo est un véritable mode d'emploi de la technique.

Photos extraites de la vidéo :





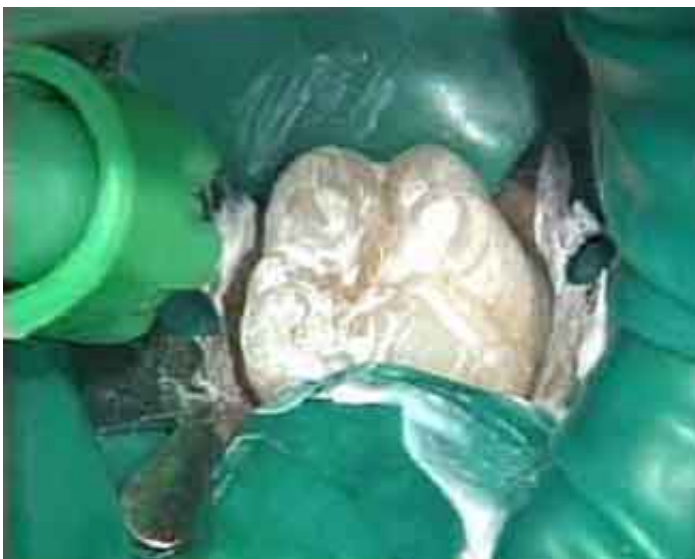

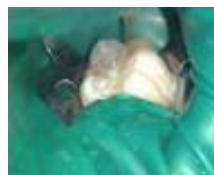

CCL195DVD

99,00 €

Auteur(s) :
Baudoin (G.)
Landru (M.C.)

Durée :
41 minutes

Langue :
Français

Zone DVD :
Multi-zones

Date d'insertion :
20/06/1993

Producteur(s) :
CIVideo

Recueil de trucs et astuces pour soigner le jeune enfant. Comment le mettre en confiance ? Comment le relaxer ? Comment l'anesthésier ? Etc?

Photos extraites de la vidéo :





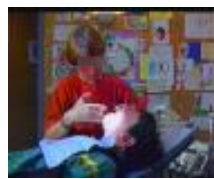

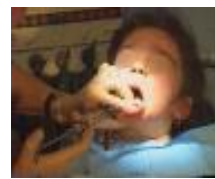

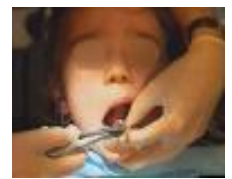

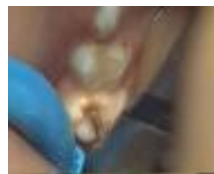

CCL190DVD

92,00 €

La pulpotomie est nécessaire sur certaines dents temporaires cariées pour prévenir un risque infectieux préjudiciable à la dent permanente sous-jacente. Ainsi, la restauration effectuée sera stable dans le temps.

Auteur(s) :

Druo (J.P.)
Baudoin (G.)
Artaud (C.)

Durée :

15 minutes

Langue :

Français

Zone DVD :

Multi-zones

Date d'insertion :

20/11/1990

Producteur(s) :

CIVideo

Photos extraites de la vidéo :



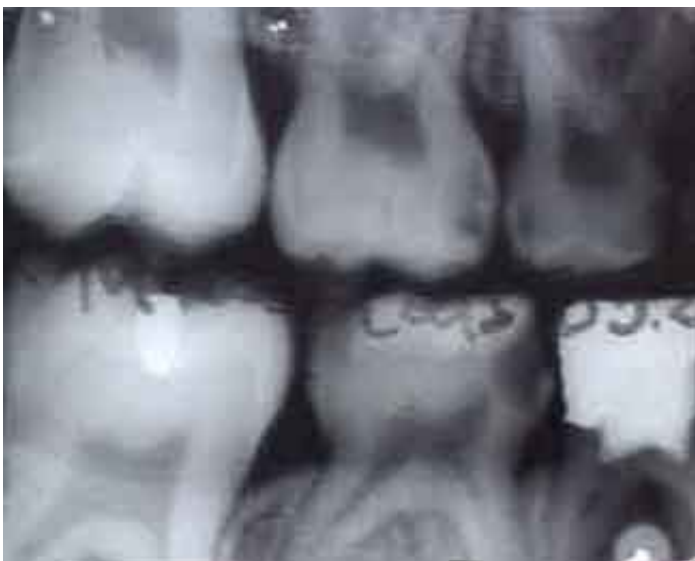

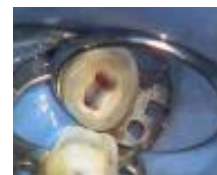

vod

CCL126VOD

18,00 €

DVD

CCL126DVD

99,00 €

Chez cette jeune femme, la résistance d'une canine lactéale nous fait penser à l'inclusion de la canine définitive. Les radios nous révèlent une position palatine. Nous envisageons la remise en place par traction. L'opération est réalisée sous relaxation musicale. Après dégagement de la couronne de la canine, nous collons un fil rigide qui nous permettra la traction.

Auteur(s) :

Théry-Hugly (M.C.)

Hugly (C.)

Legris (S.)

Canal (P.)

Durée :

41 minutes

Langue :

Français

Zone DVD :

Multi-zones

Date d'insertion :

23/11/1989

Producteur(s) :

CIVideo

A.D.F.

Photos extraites de la vidéo :



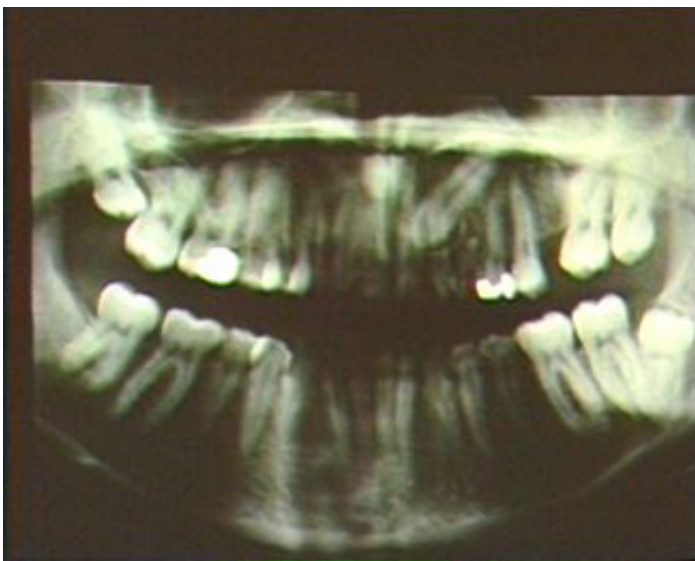

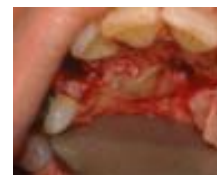

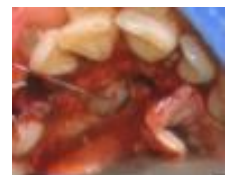

vod	CCL125VOD	18,00 €
<u>DVD</u>	CCL125DVD	99,00 €

Faisant suite à un traitement d'ODF, il est décidé d'extraire les germes des dents de sagesse inférieures. Une relaxation pré et peropératoire musicale permet au jeune patient d'être calme et détendu. Après décollement d'un lambeau mucopériosté, le fraisage de l'os permet l'accès au germe. La clarté de la démonstration et la précision des images, rendent cette cassette indispensable pour ceux qui doivent opérer une germectomie.

Auteur(s) :
Théry-Hugly (M.C.)
Legris (S.)
Casamajor (Ph.)
Hugly (C.)

Durée :
29 minutes

Langue :
Français

Zone DVD :
Multi-zones

Date d'insertion :
22/11/1989

Producteur(s) :
CIVideo
A.D.F.

Photos extraites de la vidéo :



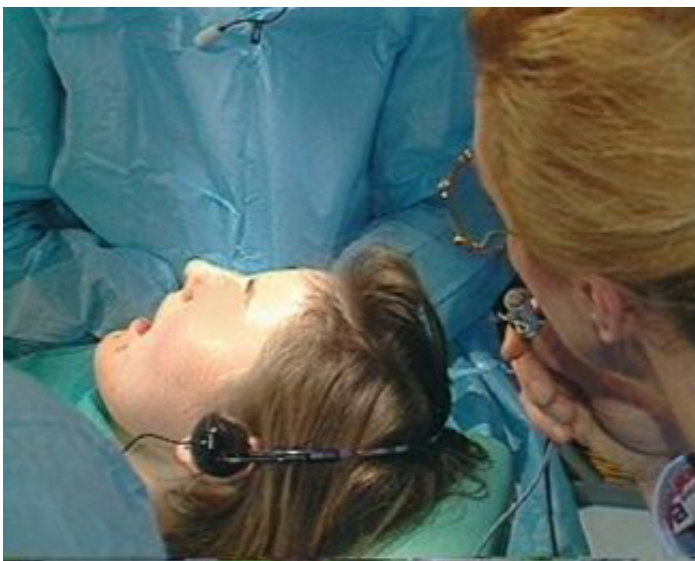

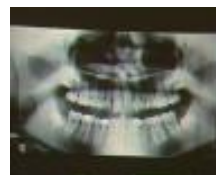

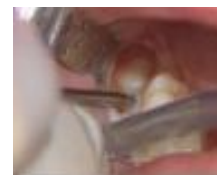

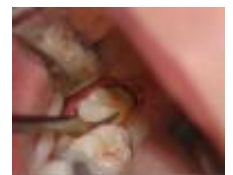

vod

CCL124VOD

18,00 €

DVD

CCL124DVD

99,00 €

Nous sommes en présence d'un enfant de 8 ans qui présente une dysharmonie dento-maxillaire devant l'évolution en simultané des canines et des prémolaires. Il est décidé de procéder à l'extraction des molaires lactéales et à la germectomie des prémolaires mandibulaires. Nous assistons ici à l'acte opératoire dans le secteur inférieur gauche. Cet acte s'effectue sous relaxation pré et peropératoire psychomusicale.

Auteur(s) :

Legris (S.)

Casamajor (Ph.)

Hugly (C.)

Théry-Hugly (M.C.)

Durée :

23 minutes

Langue :

Français

Zone DVD :

Multi-zones

Date d'insertion :

22/11/1989

Producteur(s) :

CIVideo

A.D.F.

Photos extraites de la vidéo :

